ELECTROCARDIOGRAMA

El ECG registra la actividad eléctrica del corazón desde la superficie del cuerpo. Cada "latido" en el ECG normal tiene una secuencia de ondas características que reflejan exactamente lo que está pasando dentro del corazón.



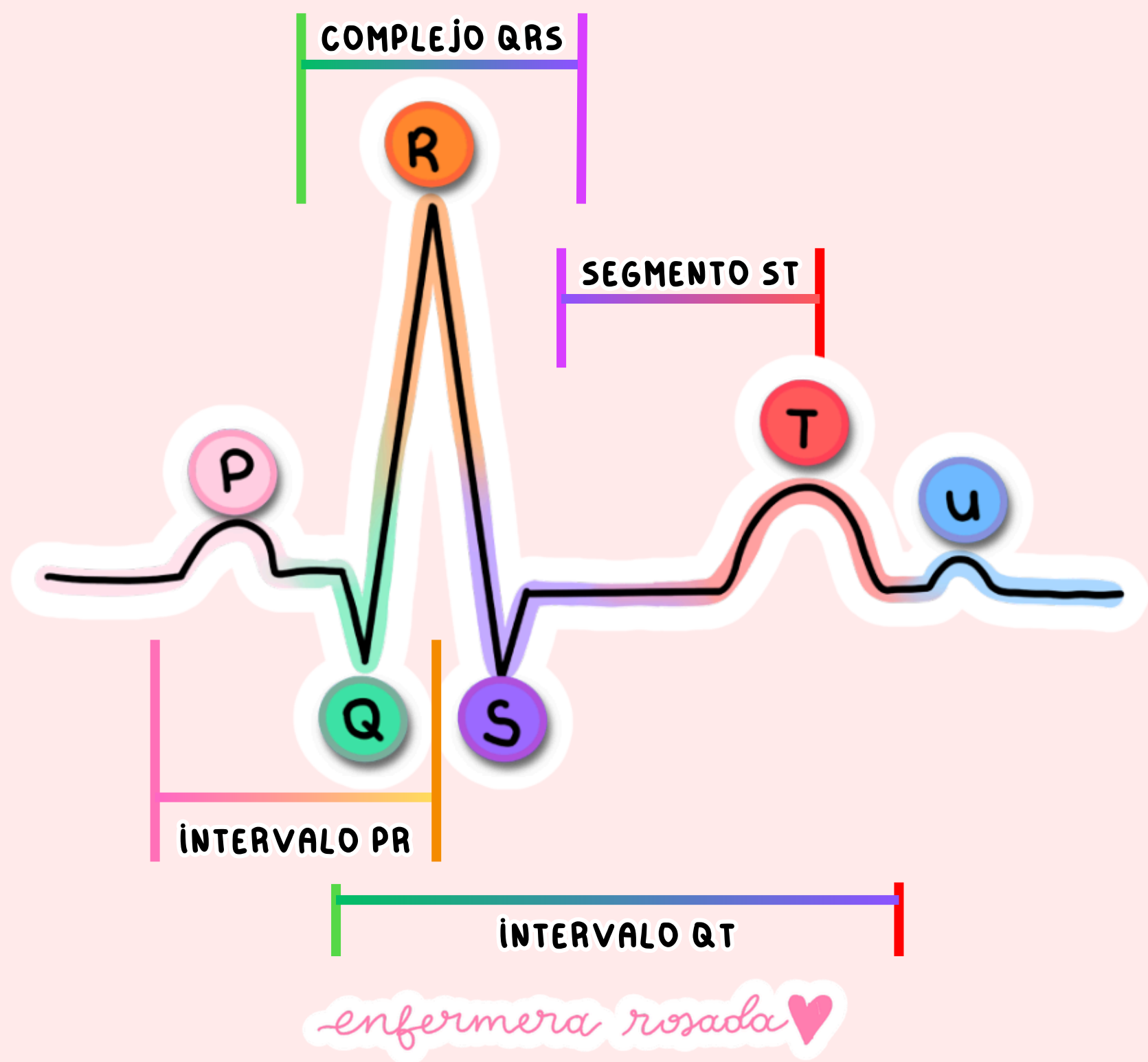

ELECTROCARDIOGRAMA



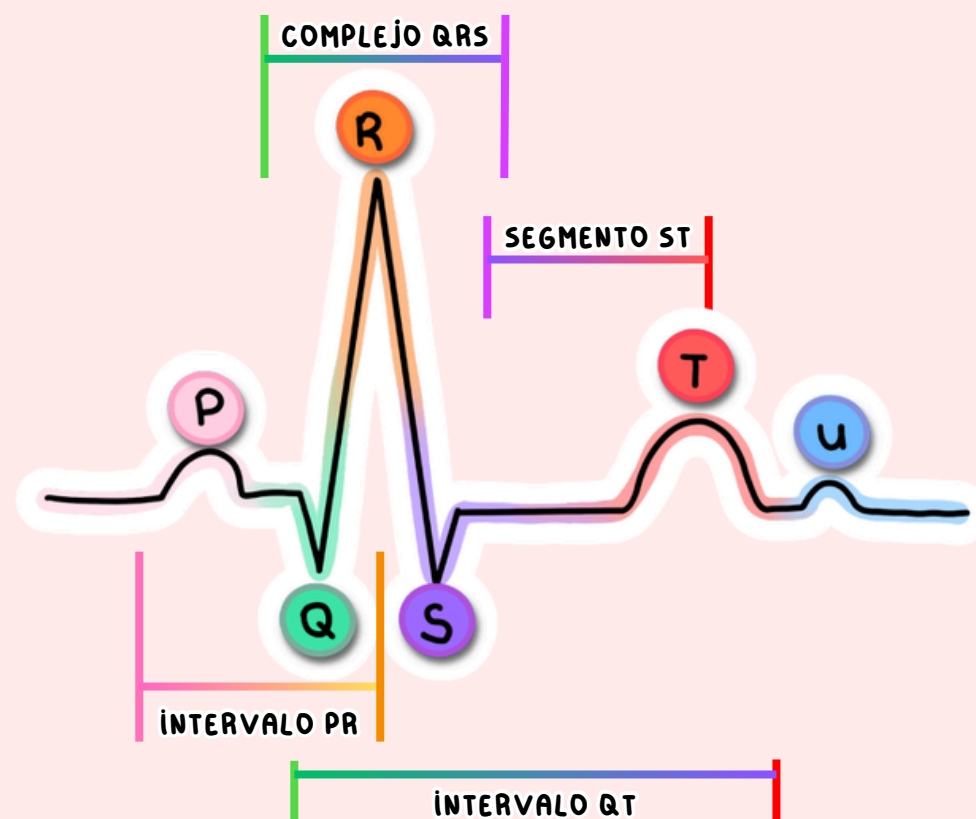

ONDA P	Despolarización auricular
INTERVALO PR (0,12 - 0,20 S)	Tiempo que tarda el impulso electrico en propagarse de las auriculas a los ventriculos
COMPLEJO QRS (0,12 S)	Despolarización ventricular
SEGMENTO ST	Periodo donde los ventrículos se encuentran completamente activados.
ONDA T	Repolarización